

GUÍA DE IDENTIFICACIÓN DE LESIONES DE SARNA SARCÓPTICA EN CABRA MONTÉS (*Capra pyrenaica*)

EJEMPLARES POSITIVOS

AGENTE ETIOLÓGICO: *Sarcoptes scabiei*

LESIONES observadas:

- ALOPECIA: Pérdida de pelo
- HIPERQUERATOSIS: Engrosamiento de la piel
- Formación de GRIETAS y COSTRAS



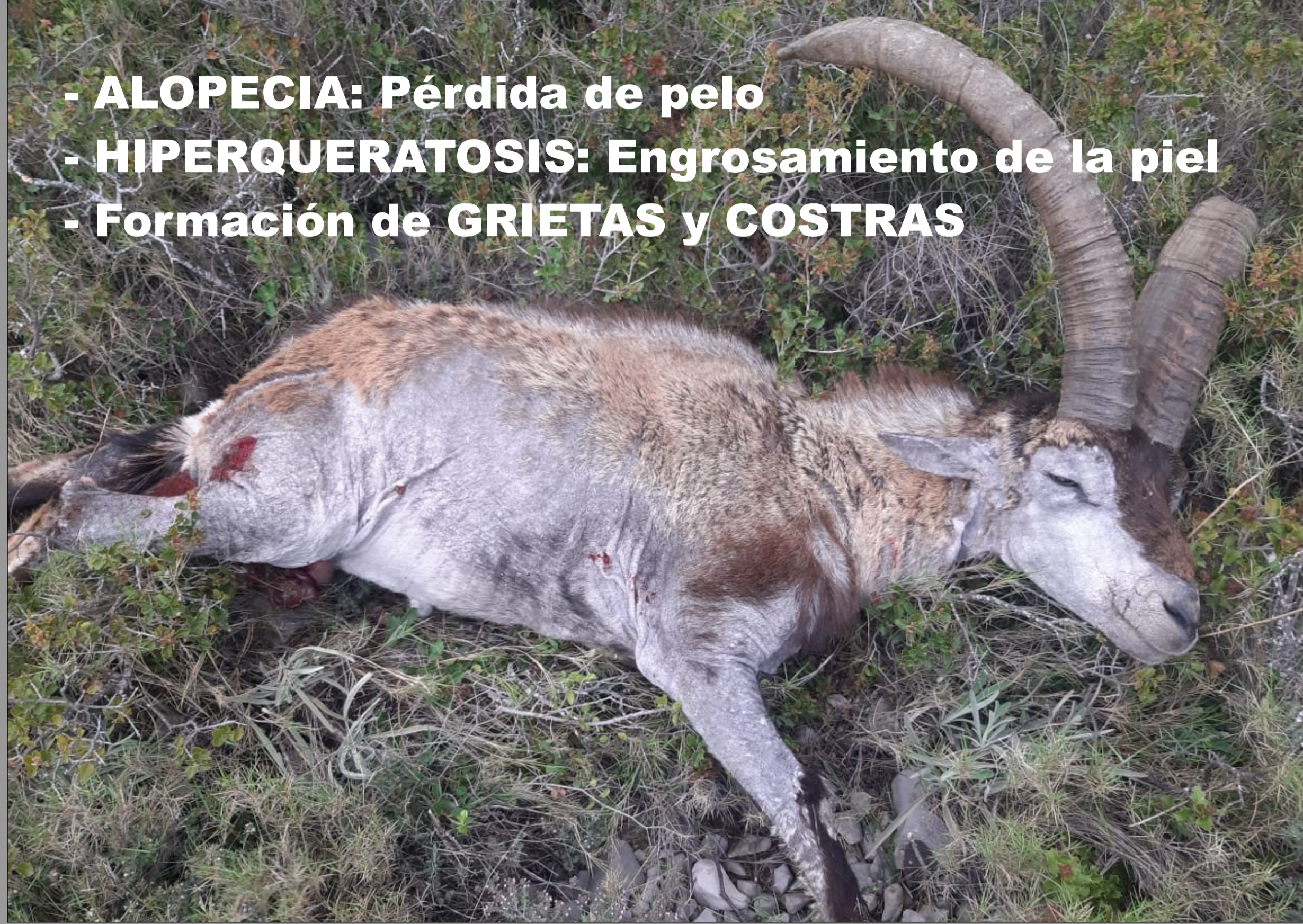

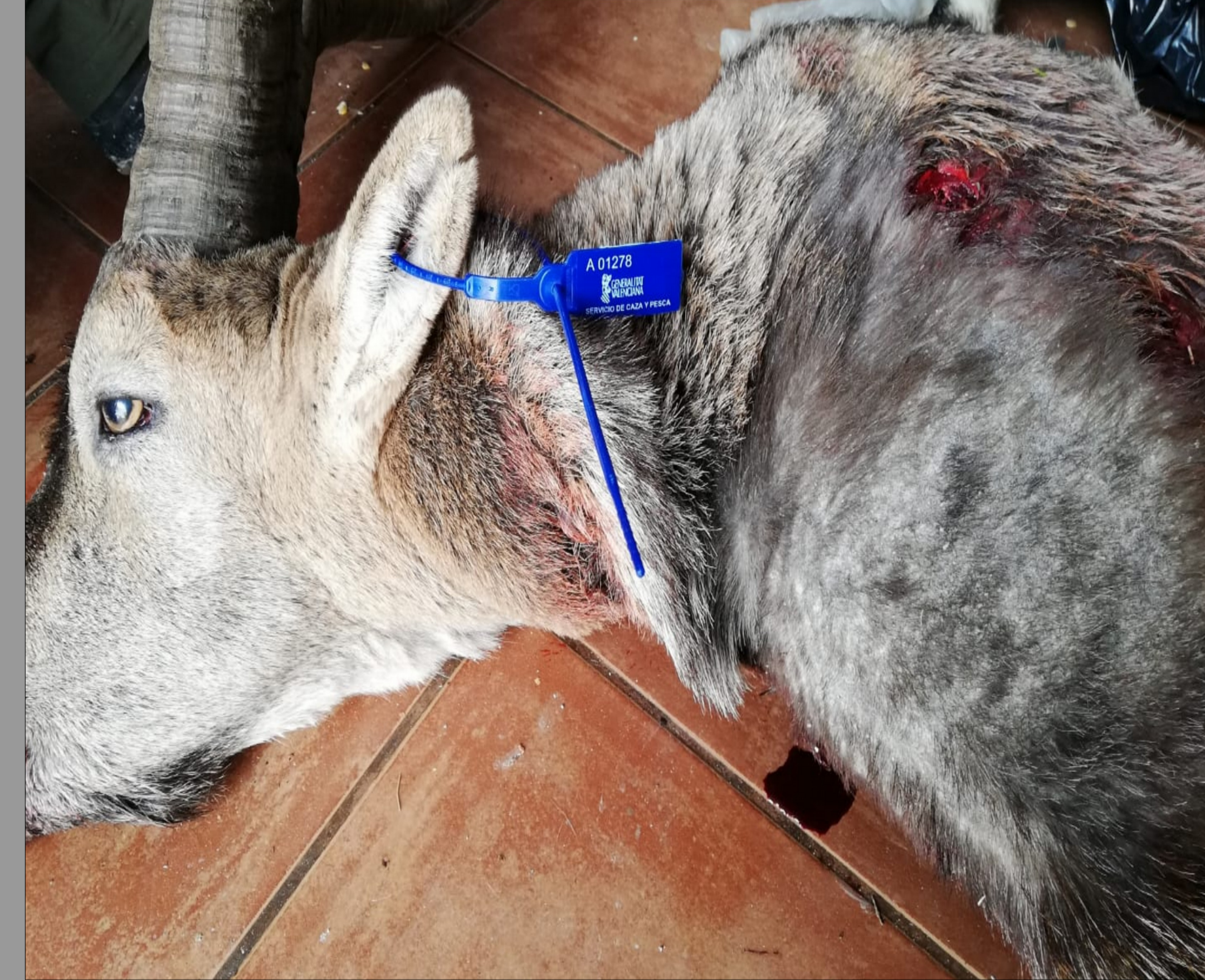

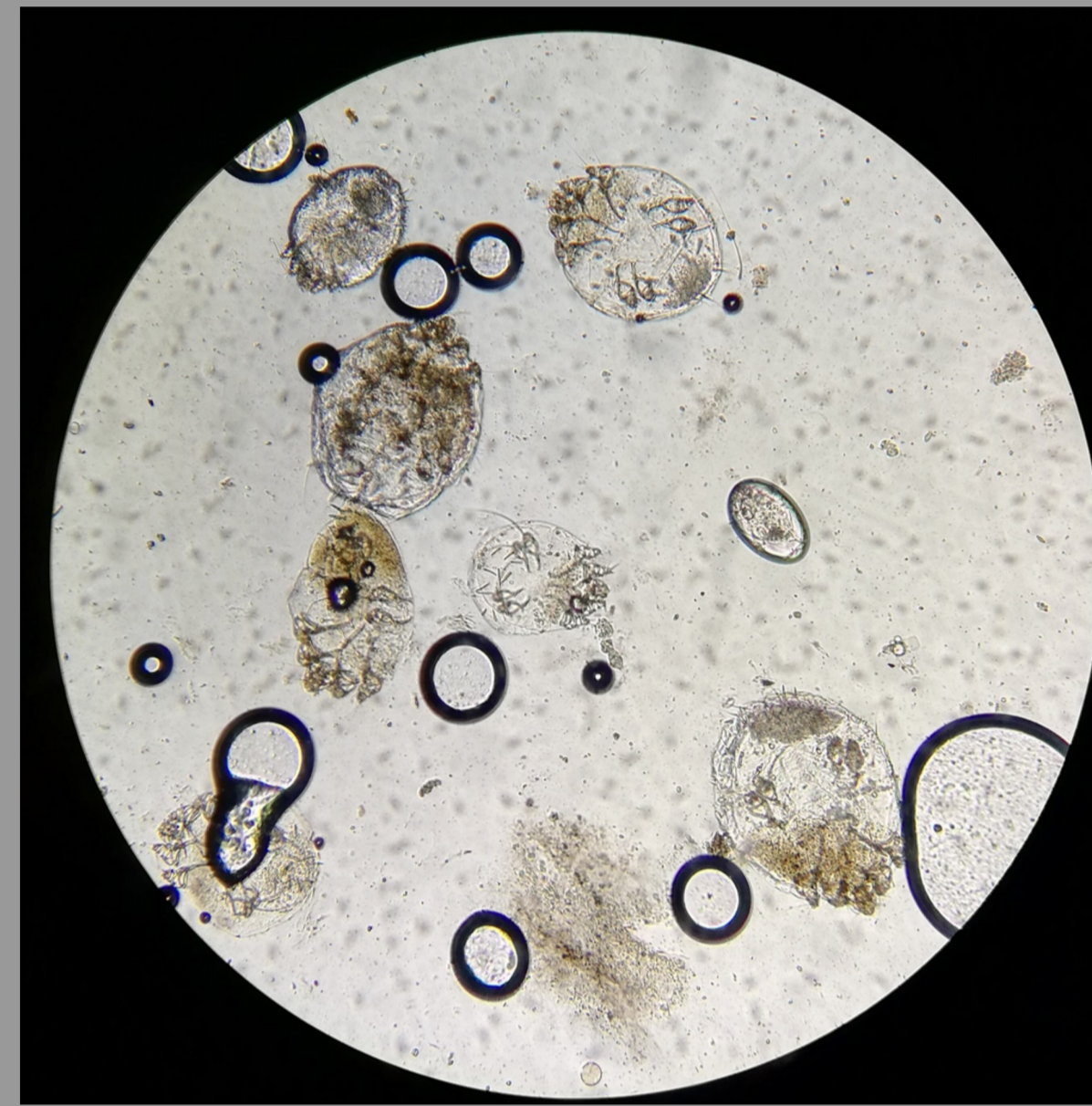

ÁCARO *Sarcoptes scabiei*



EJEMPLARES NEGATIVOS: parece sarna sarcóptica pero NO lo es

LESIONES observadas (de menor tamaño):

- ALOPECIA: Pérdida de pelo
- DESCAMACIÓN



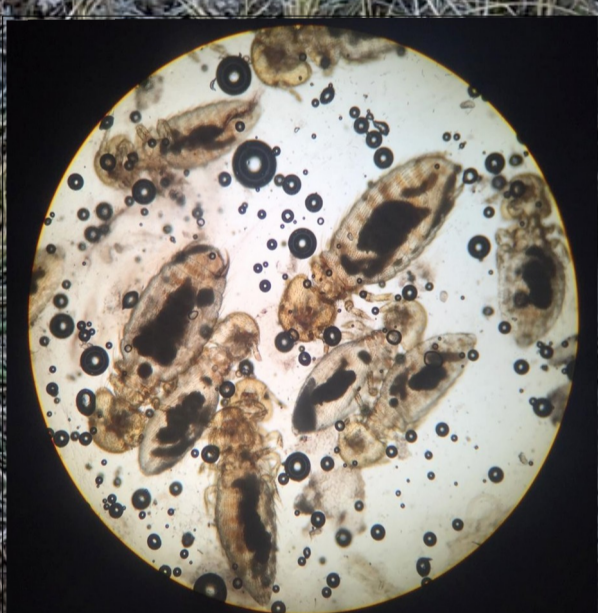

PIOJOS



CAMBIO DE PELAJE ESTACIONAL



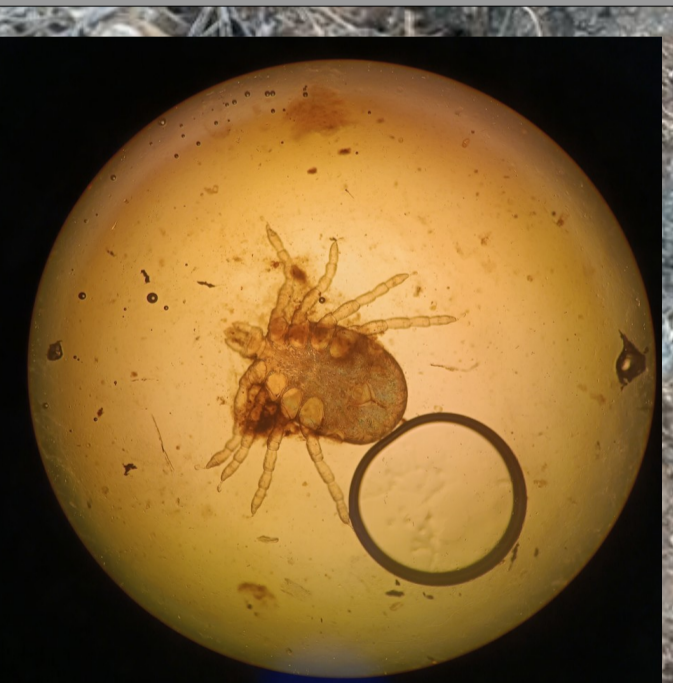

GARRAPATAS



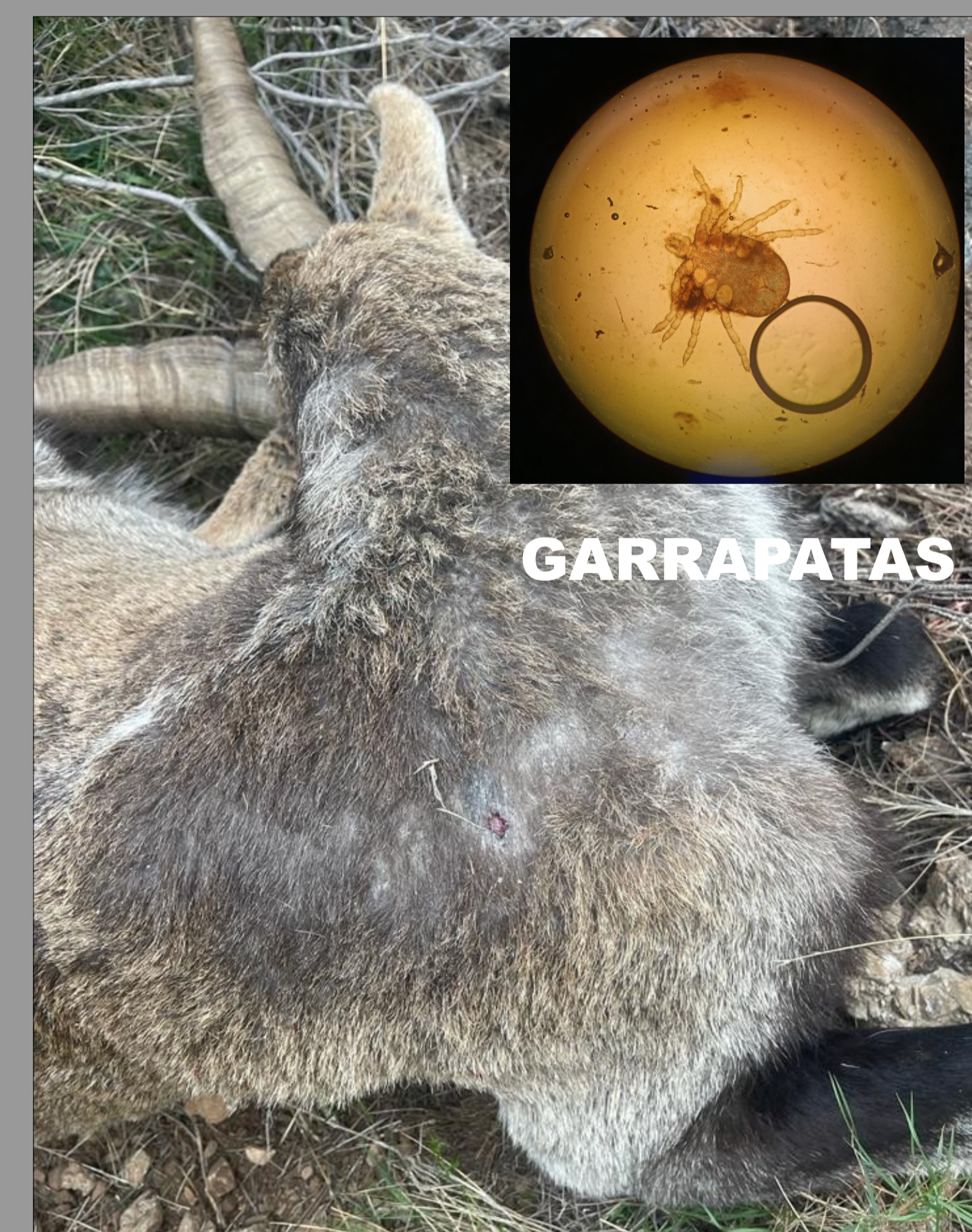

PROTOCOLO

Existe un protocolo aprobado sobre cómo actuar ante la aparición de un animal con lesiones compatibles con sarna sarcóptica. En este protocolo explica de forma detallada a quién avisar, cuándo abatir el animal, quién debe hacerlo, cómo precintarlo, qué datos y muestras tomar, qué hacer con el cuerpo y cabeza y la importancia del cumplimiento de este protocolo.

El protocolo vigente se puede consultar en la web: <https://mediambient.gva.es/es/web/medio-natural/sanitat-animal> o en el código QR.

Si tiene alguna duda puede consultarla a través de:

✉ vsanitariacaza@gva.es

☎ 689172899

